

□□□□□□□□□□□□□□□□□□□□□□□□

□□□□□□□□□□□□□□□□□□□□□□□□

① □□□□□□□□□□

□□□□

明日から使える 脊椎関節炎の診療



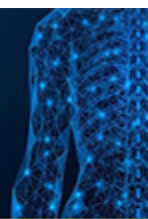

③強直性脊椎炎の診断

監修：三井記念病院 膠原病リウマチ内科
部長 鈴木暁岳先生

③□□□□□□□□

③□□□□□□□□

□□□□

□□□□

明日から使える 脊椎関節炎の診療知識



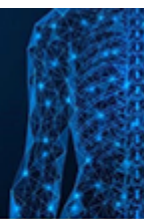

④ X線基準を満たさない体軸性脊椎関節炎 (nr-axSpA) の診断の仕方

監修：三井記念病院 膠原病リウマチ内科
部長 鈴木暁岳先生

□□□□

明日から使える 脊椎関節炎の診療知識



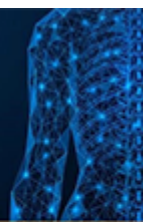

⑤末梢性脊椎関節炎（pSpA） の診断の仕方

監修：三井記念病院 膠原病リウマチ内科
部長 鈴木暁岳先生

⑤□□□□□□□□□□□□

⑤□□□□□□□□□□□□

□□□□

□□□□

□□□□□□□□□□□□□□□□

□□□□□□

Source URL: <https://prod.pro.novartis.com/jp-ja/products/cosentyx/movie>